



J-GIRON – P -FAJADET

F, 56 ans

Dyspnée modérée , Cardiomégalie modérée

Maladie de Waldenstrom connue (ganglions)

et sous traitement RCD (amélioration)

LBA : négatif

Pas de mycobactérie ...









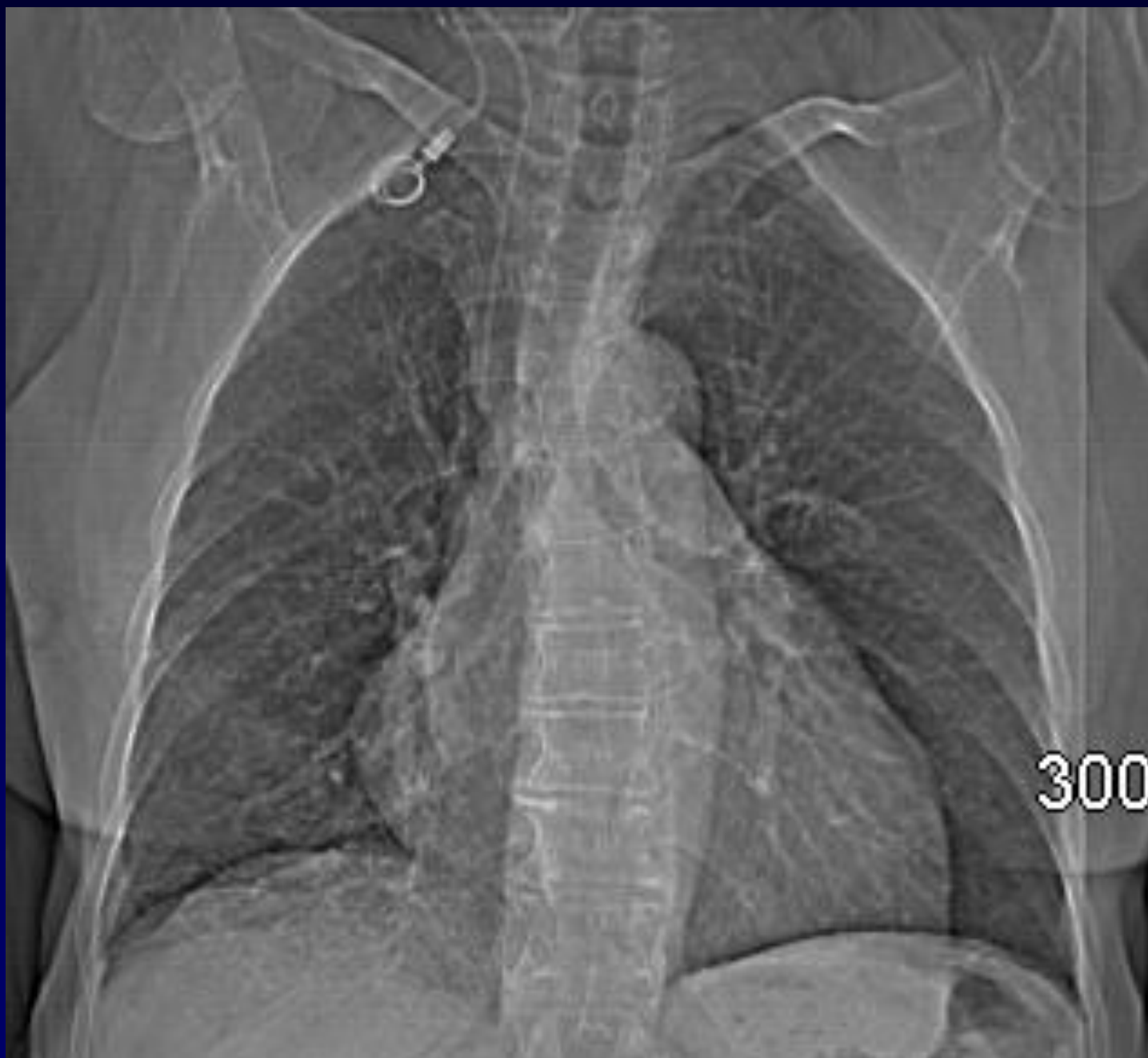

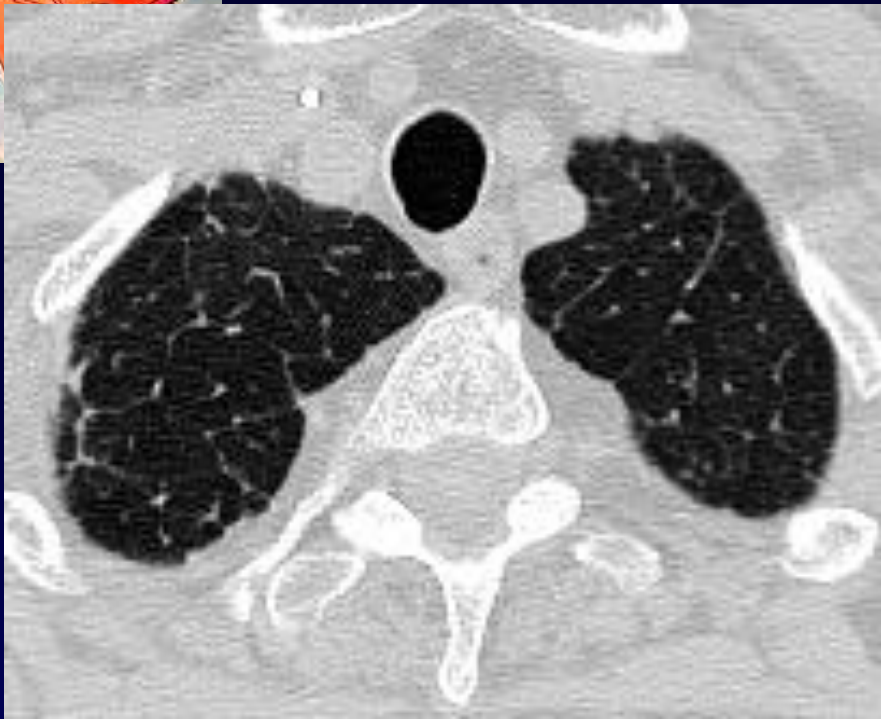

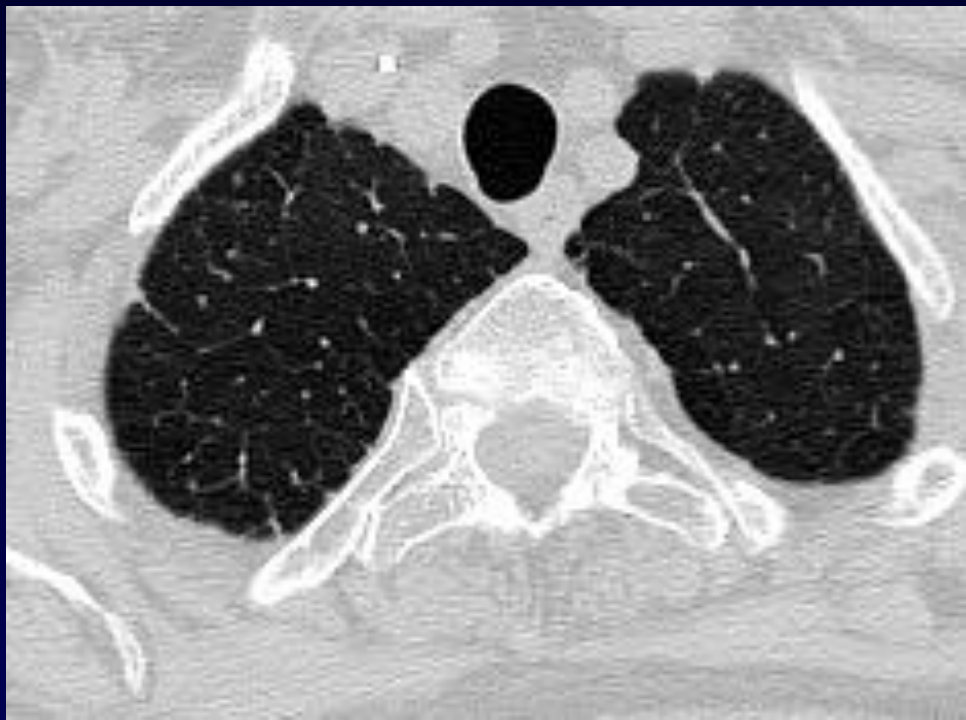

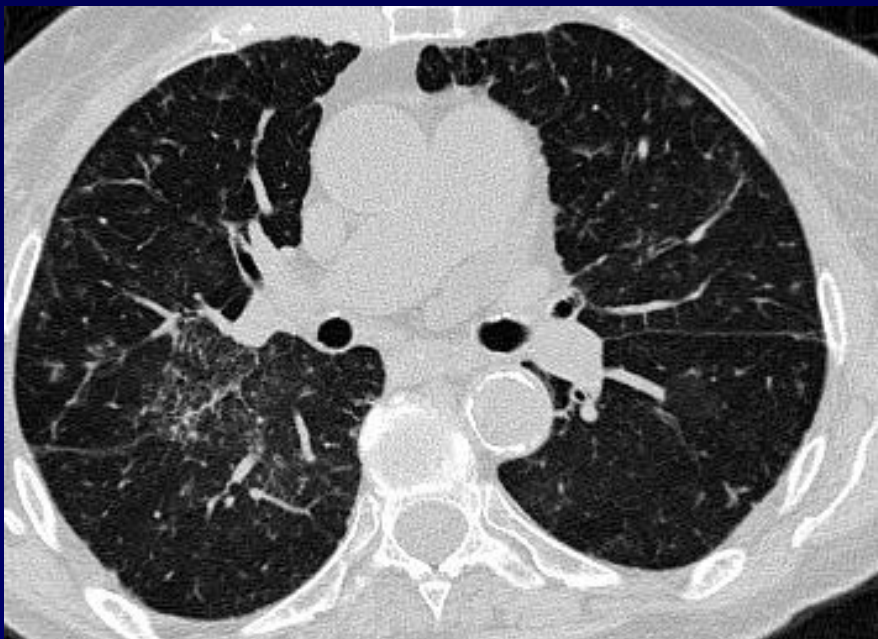

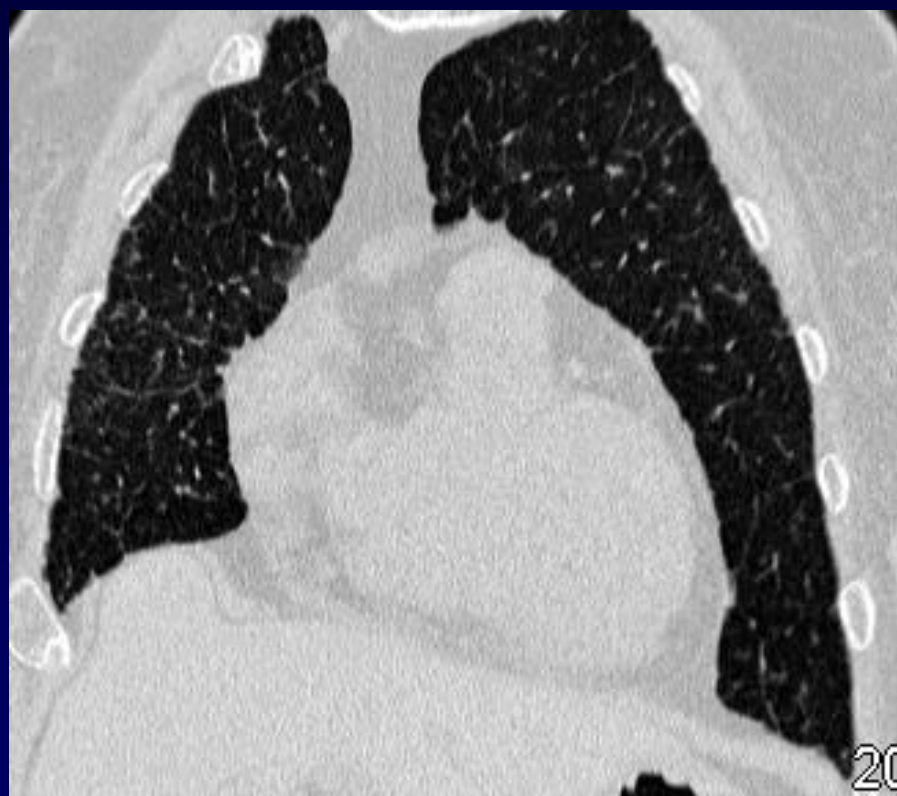

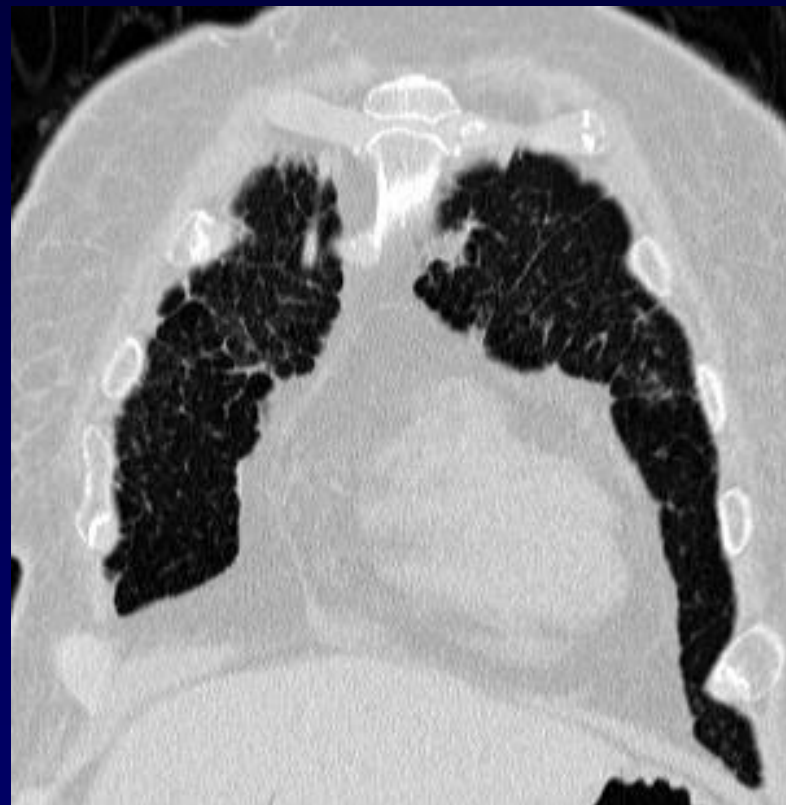

DIAGNOSTIC ?



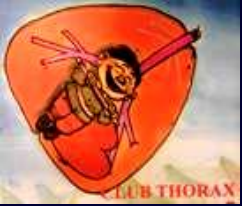

Diagnostic :

Septas et micro nodules

Pas de masse tumorale

Pas d'Amylose évidente ...

Pas d'insuf. cardiaque

Compatible en Imagerie ? ... / Waldenstrom

En clinique :....Amélioration Dyspnée sous RCD....